



Laboratório Veterinário

Haima

Responsável Técnico:

Dra. Fernanda Barbosa dos Santos - CRMV-RJ 11.358

Unidade 1: Dr. Pio Borges, 1200 - Pita/ SG

Unidade 2: Av. Roberto Silveira, 144- Icarai/Niterói

labvethaima@gmail.com

www.labnet.com.br/haima

Paciente: **Bella 48105**
Tutor: **Ingrid Jutta**
Solicitante:
Protocolo: **114027** Data: **24/06/2026 16:38**
Convênio: **UPA PET (Copacabana)**

Idade: **16 anos**
Sexo: **Fêmea**
Espécie: **FELINA**
Raça: **Pelo Curto Brasileiro**

Análise de Líquido Cavitário

Material: **Líquido**

Método: **Físico, químico e microscópico**

ANÁLISE MACROSCÓPICA / FÍSICA:

COR: **Amarelo Claro**
ASPECTO: **Levemente turvo**
PRE-CENTRIFUGAÇÃO:
ASPECTO: **Límpido**
POS-CENTRIFUGAÇÃO:
VISCOSIDADE: **Presente**
COAGULAÇÃO: **Presente**
pH: **6,5**
DENSIDADE: **1025**

ANÁLISE BIOQUÍMICA:

PROTEÍNAS TOTAIS: **5,8 g/dL**
GLICOSE: **196 mg/dL**

CONTAGEM DE CÉLULAS:

HEMACIAS: **0 Milhões/mm³**
LEUCOCITOS: **0 Mil/mm³**

CONTAGEM DIFERENCIAL DOS LEUCÓCITOS:

MIELOCITOS: **0 %**
METAMIELOCITOS: **0 %**
BASTONETES: **0 %**
SEGMENTADOS: **0 %**
LINFOCITOS: **0 %**
MONOCITOS: **0 %**
EOSINOFILOS: **0 %**
BASOFILOS: **0 %**

ANÁLISE CITOLOGICA

Observou - se elevada celularidade composta predominantemente por células epitelioides organizadas em agrupamentos coesos tridimensionais. As células apresentam citoplasma moderado a abundante, basofílico a levemente vacuolizado. Núcleos celulares redondos a ovalados, frequentemente centrais a discretamente excêntricos. Cromatina heterocromática, com padrão grosseiro e discretamente irregular, por vezes acompanhada de nucléolos evidentes, associados a anisocariose moderada e sobreposição nuclear. Presença de ocasionais multinucleação. Sugestivo de Adenocarcinoma de origem pulmonar.

Dr. Lucas Fernandes Lobão
Médico Veterinário - CRMV 17974

Laboratório de qualidade comprovada e certificada pelo ControlLab.

Os valores laboratoriais podem sofrer influências como o uso de medicamentos ou originadas de fatores fisiopatológicos do paciente.

SOMENTE UM MÉDICO VETERINÁRIO TEM RESPALDO LEGAL PARA INTERPRETAR CORRETAMENTE ESSES RESULTADOS.



Laboratório Veterinário

Haima

Responsável Técnico:

Dra. Fernanda Barbosa dos Santos - CRMV-RJ 11.358

Unidade 1: Dr. Pio Borges, 1200 - Pita/ SG

Unidade 2: Av. Roberto Silveira, 144- Icarai/Niterói

labvethaima@gmail.com

www.labnet.com.br/haima

Paciente: **Bella 48105**

Tutor: **Ingrid Jutta**

Solicitante:

Protocolo: **114027** Data: **24/06/2026 16:38**

Convênio: **UPA PET (Copacabana)**

Idade: **16 anos**

Sexo: **Fêmea**

Espécie: **FELINA**

Raça: **Pelo Curto Brasileiro**

OBS: **Albumina:2,5**
Relação A:G = 0,7

Obs: Para a contagem diferencial de leucócitos foram recuperadas 100 células com boa integridade morfológica.

Exame liberado eletronicamente por Dr. Lucas Fernandes Lobão - CRMV 17974 em 24/06/2026 às 21:22h.



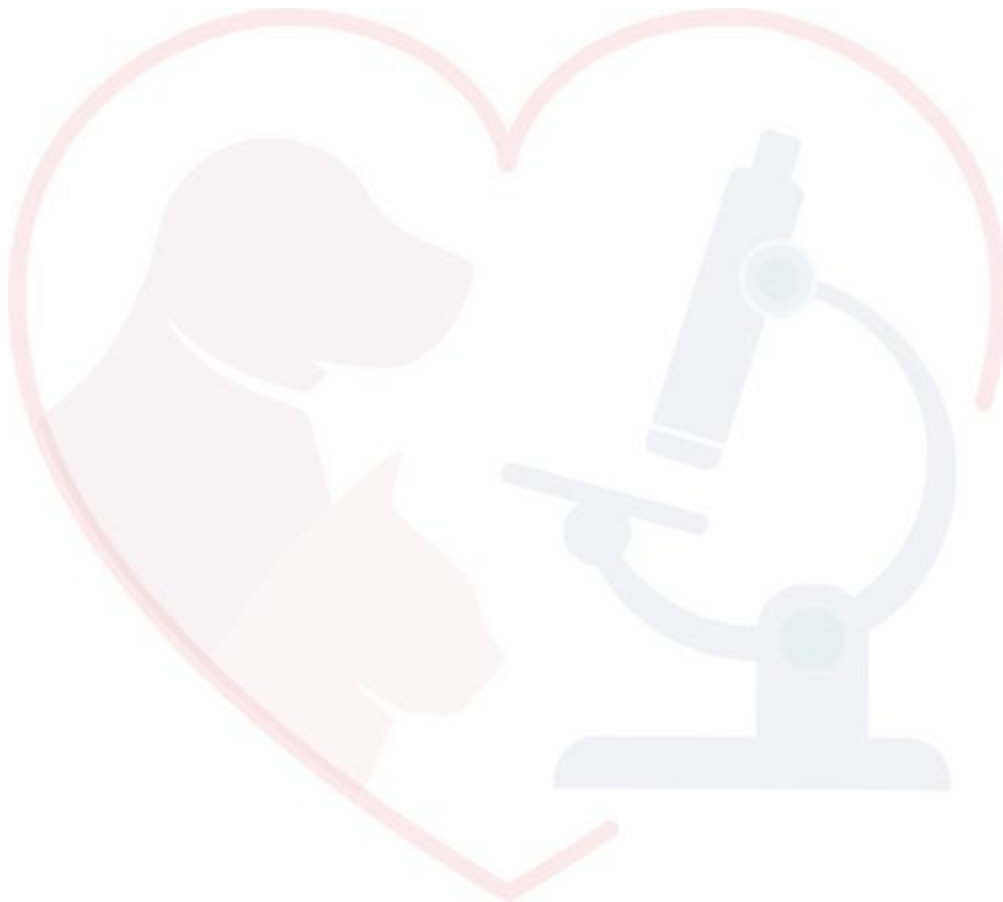

Dr. Lucas Fernandes Lobão
Médico Veterinário - CRMV 17974

Laboratório de qualidade comprovada e certificada pelo ControlLab.

Os valores laboratoriais podem sofrer influências como o uso de medicamentos ou originadas de fatores fisiopatológicos do paciente.

SOMENTE UM MÉDICO VETERINÁRIO TEM RESPALDO LEGAL PARA INTERPRETAR CORRETAMENTE ESSES RESULTADOS.