



Laboratório Veterinário

Haima

Responsável Técnico:

Dra. Fernanda Barbosa dos Santos - CRMV-RJ 11.358

Unidade 1: Dr. Pio Borges, 1200 - Pita/ SG

Unidade 2: Av. Roberto Silveira, 144- Icaraí/Niterói

labvethaima@gmail.com

www.labnet.com.br/haima

Paciente: **Joana 45529**
Tutor: **Marcia Brant**
Solicitante: **Dra. Alessandra Plastino**
Protocolo: **106616** Data: **16/02/2026 18:18**
Convênio: **UPA PET (Copacabana)**

Idade: **13 anos**
Sexo: **Fêmea**
Espécie: **FELINA**
Raça: **S.R.D**

Análise de Líquido Cavitário

Material: **Líquido**

Método: **Físico, químico e microscópico**

ANÁLISE MACROSCÓPICA / FÍSICA:

COR: **Avermelhado**
ASPECTO: **Turvo**
PRE-CENTRIFUGAÇÃO: **Límpido**
ASPECTO: **Límpido**
POS-CENTRIFUGAÇÃO: **Presente**
VISCOSIDADE: **Presente**
COAGULAÇÃO: **Presente**
pH: **7,0**
DENSIDADE: **1020**

ANÁLISE BIOQUÍMICA:

PROTEÍNAS TOTAIS: **2,81 g/dL**
GLICOSE: **179 mg/dL**

CONTAGEM DE CÉLULAS:

HEMACIAS: **0 Milhões/mm³**
LEUCOCITOS: **0 Mil/mm³**

CONTAGEM DIFERENCIAL DOS LEUCÓCITOS:

MIELOCITOS: **0 %**
METAMIELOCITOS: **0 %**
BASTONETES: **0 %**
SEGMENTADOS: **0 %**
LINFOCITOS: **0 %**
MONOCITOS: **0 %**
EOSINOFILOS: **0 %**
BASOFILOS: **0 %**

ANÁLISE CITOLOGICA

Visualizou - se moderada celularidade, com predomínio de células grandes epitelioides dispostas em agrupamentos coesos. As células exibem citoplasma abundante e basofílico, algumas apresentando vacuolização citoplasmática e bordas irregulares. Os núcleos são grandes, arredondados a ovais apresentando cromatina grosseira e moderada anisocariose. Observou - se ocasionais multinecleação.
Possível efusão neoplásica.

Albumina: **1,99**

Dra. Desier Gomes Dias Oliveira
Médica Veterinária - CRMV-RJ 15.365

Laboratório de qualidade comprovada e certificada pelo ControlLab.

Os valores laboratoriais podem sofrer influências como o uso de medicamentos ou originadas de fatores fisiopatológicos do paciente.

SOMENTE UM MÉDICO VETERINÁRIO TEM RESPALDO LEGAL PARA INTERPRETAR CORRETAMENTE ESSES RESULTADOS.



Laboratório Veterinário

Haima

Responsável Técnico:

Dra. Fernanda Barbosa dos Santos - CRMV-RJ 11.358

Unidade 1: Dr. Pio Borges, 1200 - Pita/ SG

Unidade 2: Av. Roberto Silveira, 144- Icarai/Niterói

labvethaima@gmail.com

www.labnet.com.br/haima

Paciente: **Joana 45529**
Tutor: **Marcia Brant**
Solicitante: **Dra. Alessandra Plastino**
Protocolo: **106616** Data: **16/02/2026 18:18**
Convênio: **UPA PET (Copacabana)**

Idade: **13 anos**
Sexo: **Fêmea**
Espécie: **FELINA**
Raça: **S.R.D**

Obs: Para a contagem diferencial de leucócitos foram recuperadas 100 células com boa integridade morfológica.

Exame liberado eletronicamente por Dra. Desier Gomes Dias Oliveira - CRMV-RJ 15.365 em 18/02/2026 às 16:30h.



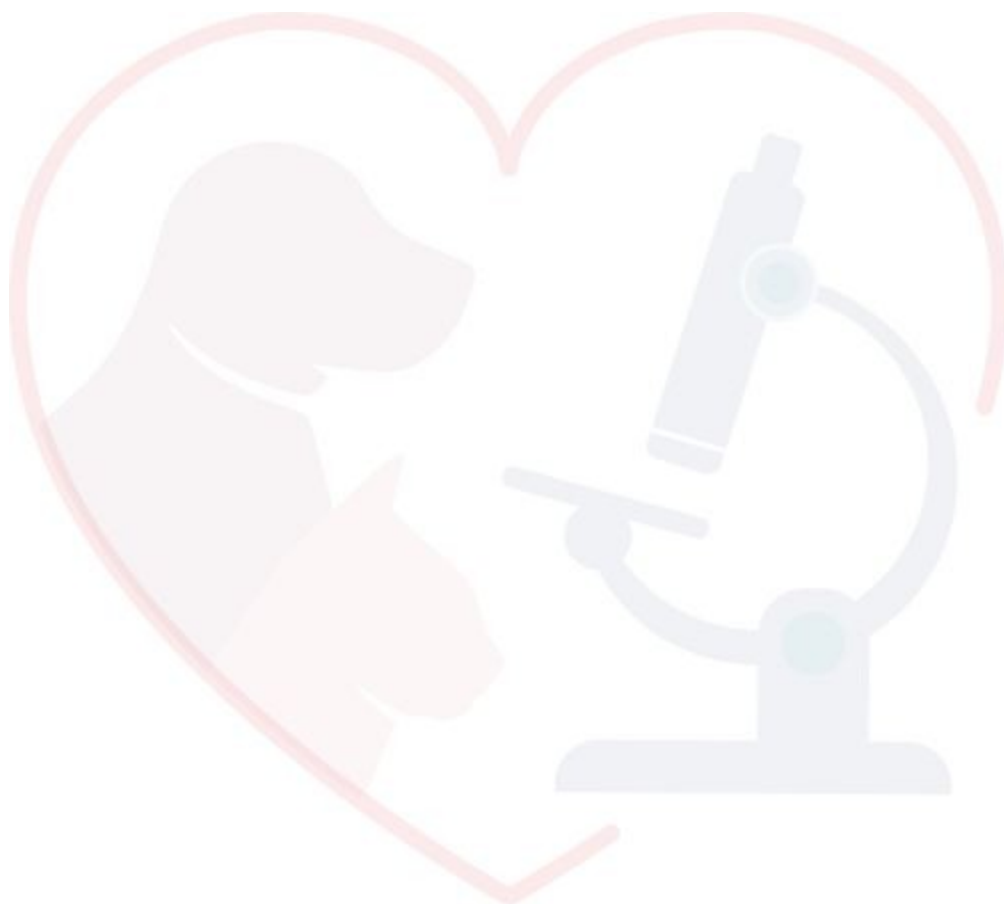

Dra. Desier Gomes Dias Oliveira
Médica Veterinária - CRMV-RJ 15.365

Laboratório de qualidade comprovada e certificada pelo ControlLab.

Os valores laboratoriais podem sofrer influências como o uso de medicamentos ou originadas de fatores fisiopatológicos do paciente.

SOMENTE UM MÉDICO VETERINÁRIO TEM RESPALDO LEGAL PARA INTERPRETAR CORRETAMENTE ESSES RESULTADOS.